Dzik złamanie miednicy i kości udowej RTG



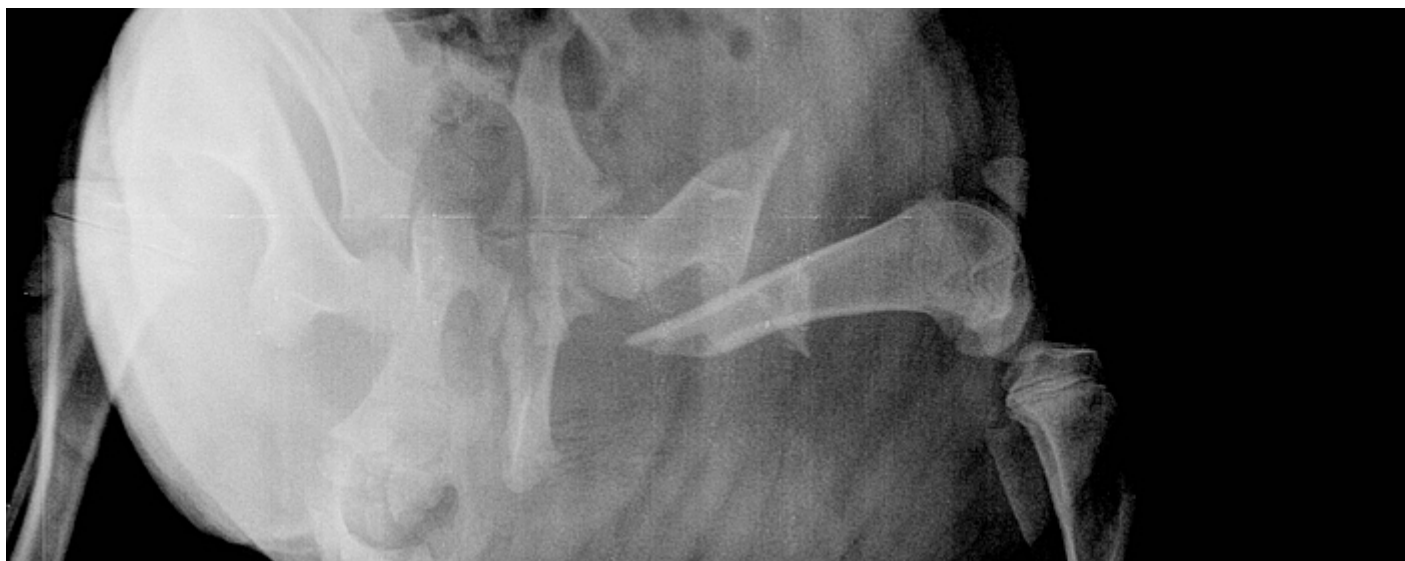

Dzik złamanie miednicy i kości udowej RTG

Galeria



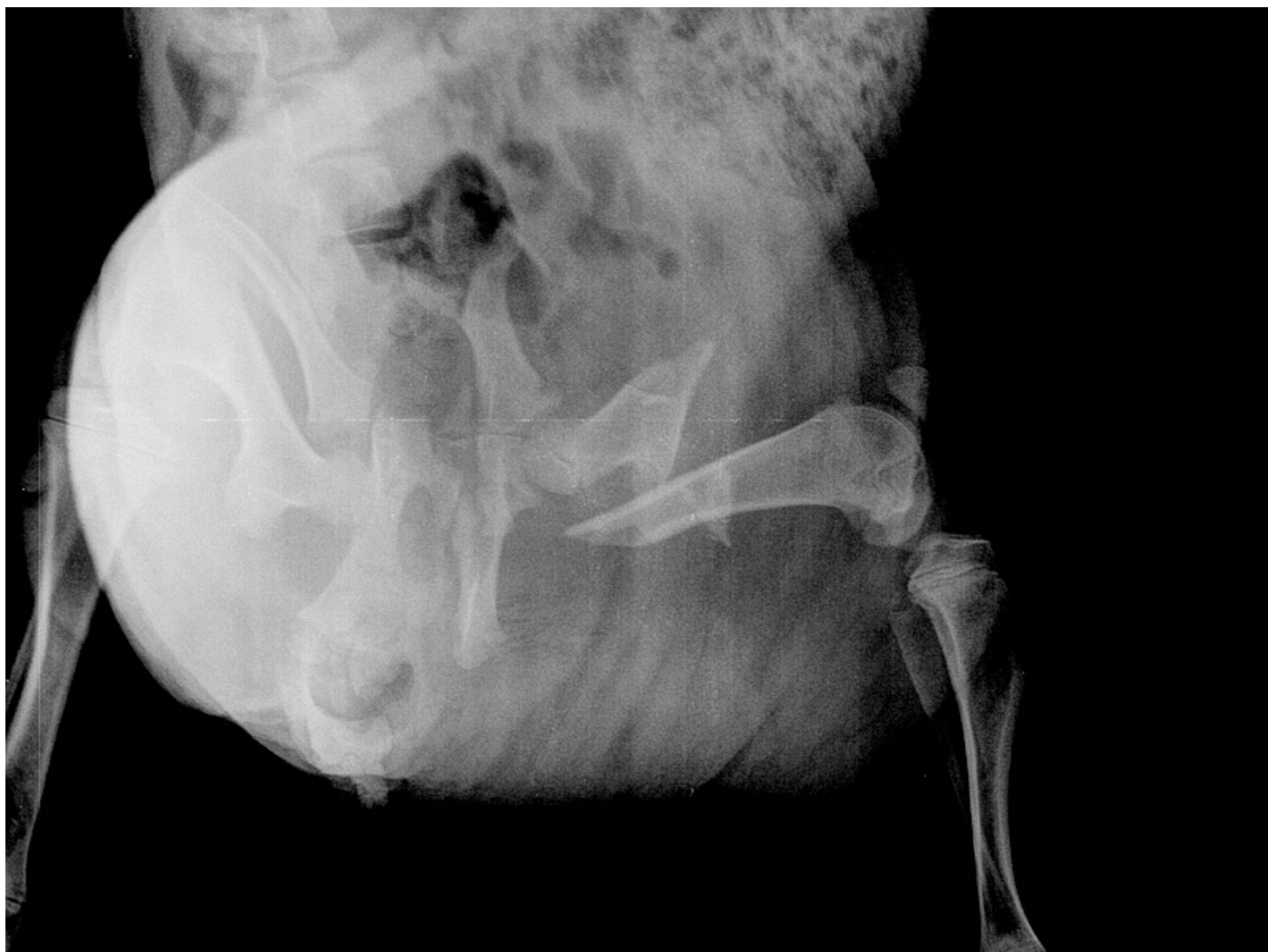

Dzik złamanie miednicy i kości udowej RTG